

Avaliação hemodinâmica do recém nascido

Episódio 1: O ecocardiograma na hipertensão pulmonar aguda

Por: Adriana Mello, Gabriela Leal e Karen Saori

Manejo da HDC Fenótipo # 1

**Sem HP/ HP leve
Sem disfunção miocárdica**



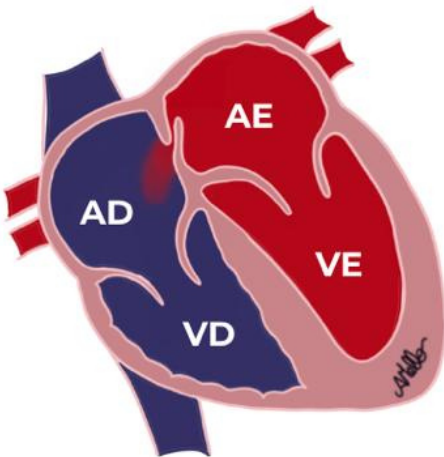

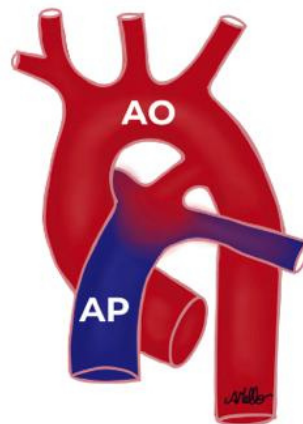

FO: Fluxo da esquerda para a direita

Canal: Fluxo da esquerda para a direita

Manejo da HDC

Fenótipo # 2

HP “arterial”

**Sem disfunção miocárdica/
Disfunção de VD**



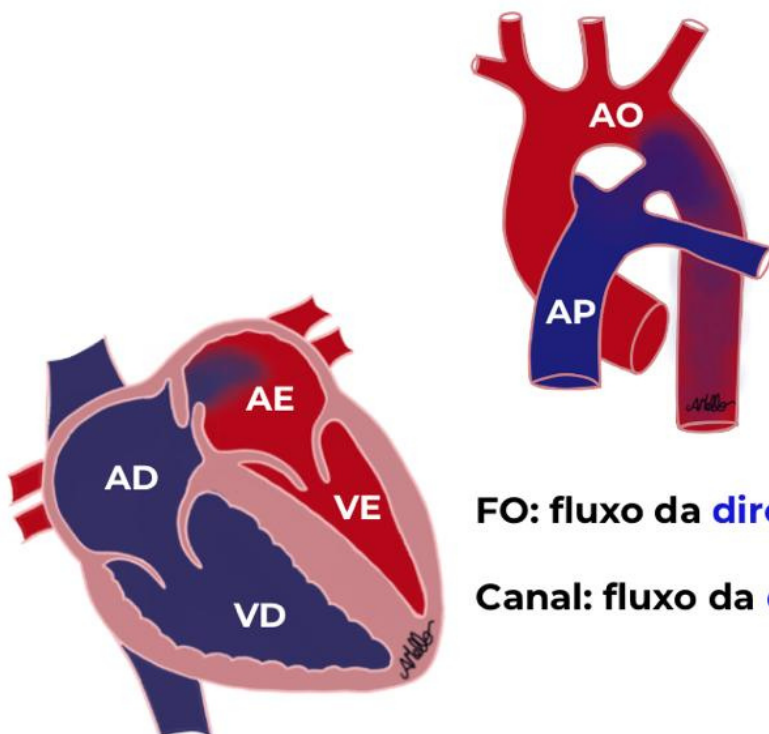

FO: fluxo da direita para a esquerda

Canal: fluxo da direita para a esquerda



Manejo da HDC

Fenótipo # 3

HP “pós capilar”
VE com disfunção/
Disfunção biventricular



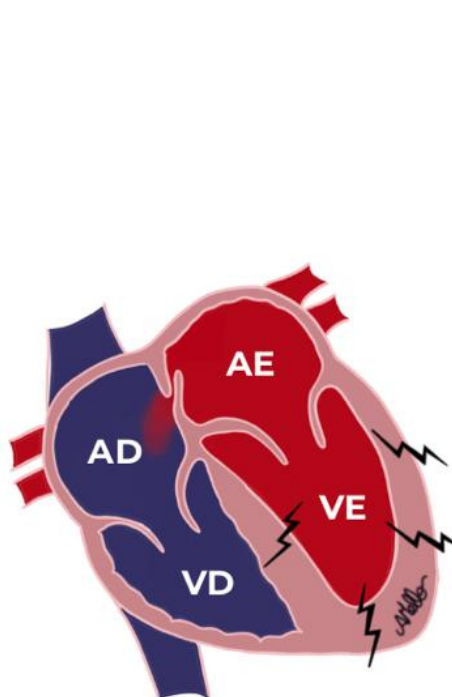

FO: fluxo da esquerda para a direita

Canal: fluxo da direita para a esquerda



Manejo da Hérnia Diafragmática Congênita (HDC)

Medicina de precisão

Adaptado de Shazia Bhombal (Stanford)



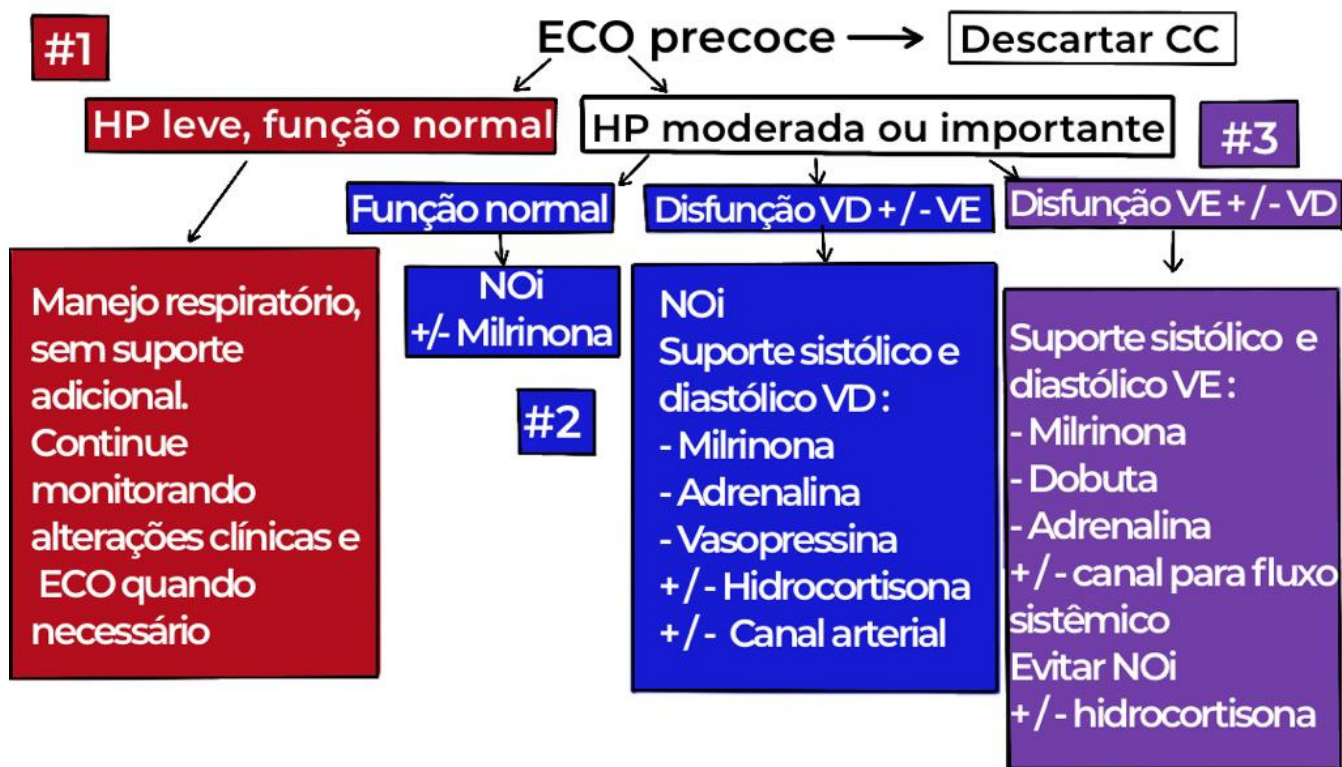

Links úteis:

[Neocardiolab](#)

<http://www.parameterz.com/refs/jain-jase-2014>